

Pacient: Andrej KARKUŠ

Rodné číslo: 951118/6784

Adresa : Slnečná 10/7, Šala - Veča 927 05

Poistovňa : 25

26.03.2026

Anamnéza: Pacient prišiel na konzultáciu s pravým kolenom, udáva, že hral futbal, nejako zlepo doskočil...a ozvala sa bolesť na vnútornej strane kolena... mierne to povolilo...ale vie o tom stále... už pred 2 rokmi mal ale úraz, kedsy už mal asi načatý predný skrížený väz... teraz znovu pri futbale to povolilo...

Obj.: t.č. koleno L.DX. aspexiou bez edému, N-C bpn, naplnené, Balot.POZIT., inak extenzia plná, flexia cez 120°, bez algickej reakcie pri vyšetrovaní hybnosti kolena, trofika svalstva primeraná veku, retropatellárne bez krepitu, varus aj valgus stress test negat., Lachman test POZIT., predná zásuvka POZIT., Pivot shift POZIT., zadná zásuvka negat., manévry na menisky negat. (Steinmann, Bragard, Bohler, Krommer),

Th.: punctio genus 25 ml synovie, čírej, žltej,

Odp. doplniť MRI kolena, následne kontrola u nás aj s nálezom z MRI, na základe ktorého posúdime indikáciu na ďalší postup, pacient poučený,

MUDr. peter malinovsky, PhD., MHA, MPH.



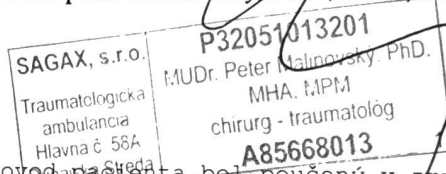

Pacient, resp. aj jeho zákonný zástupca alebo doprovod pacienta bol poučený v zmysle zákona 576/2004 Z.z. o anamnéze, fyzikálnom vyšetrení, odbere krvi a biologického materiálu na diagnostické účely, taktiež bol poučený o všetkých ďalších plánovaných vyšetrovacích metódach a o príslušných možnostiach farmakologickej a inej liečby. Bol poučený o možných následkoch a rizikách poskytnutia i odmietnutia zdravotnej starostlivosti. S navrhovanými postupmi súhlasí, čo potvrdzuje svojim podpisom.

Dátum: 26.03.2026

Podpis:.....

Nemocnica AGEL Komárno s.r.o., Mederčská č.39, 94505 Komárno
P77941023503 Magnetická rezonancia, MUDr. András Szalay, tel.č.:

Andrej KARKUŠ RČ: 9511186784 ZP: 2500

MR pravého kolena

TRA /COR/SAG PD-fs tse, COR T1 tse, SAG PD tse

LCA subkompletne až kompletne prerušené.

LCP, LCM a LCL zachovanej continuity, primeranej šírky a signálu.

Mediálny meniskus výrazne znížený, longitudinálna lézia v celej dĺžke s preklopením vnútornej časti menisku.

Laterálny meniskus primeranej výšky a signálu, bez traumatických zmien.

Chrupavky na váhonosných plochách bez zreteľného defektu.

Patella tvaru Wiberg II/III, primerane uložená v trochleárnom žliabku, chrupavky trochley a pately bez poškodenia, mediálne aj laterálne retinakulum zachovanej continuity a signálu; mediálna plica elongovaná;

šľacha m. quadriceps femoris zachovanej continuity, primeraného signálu.

Intraartikulárne pozorovať mierne zmnoženú tekutinu.

Bez prítomnosti voľných kĺbných teliesok.

Z á v e r:

Sukompletná až kompletná ruptúra LCA.

Znížený mediálny meniskus s léziou vzhľadu bucket-handle.

Elongovaná mediálna plica.

Mierne zmnožená intraartikulárna tekutina.

Dr. Szalay A.

07.04.2026 11:27

MUDr. András Szalay A12511023

